

Report

Foramen arcuale atlantis

Fragestellung:

Auffahrunfall, Ds über mittlerer und unterer HWS, Ausschluss knöcherne Verletzung

Befund:

Regelrechte HWS-Lordose. Keine segmentale Fehlstellung. Zentrale Projektion des Dens auf das Atlantodentalgelenk. Keine Höhenminderung der HWK 2 bis 7 und der Zwischenwirbelräume. Kortikalis normal dick und ohne Unterbrechungen. Regelrechte Knochenstruktur. Unauffälliger Weichteilmantel. Foramen arcuale des Atlasbogens.



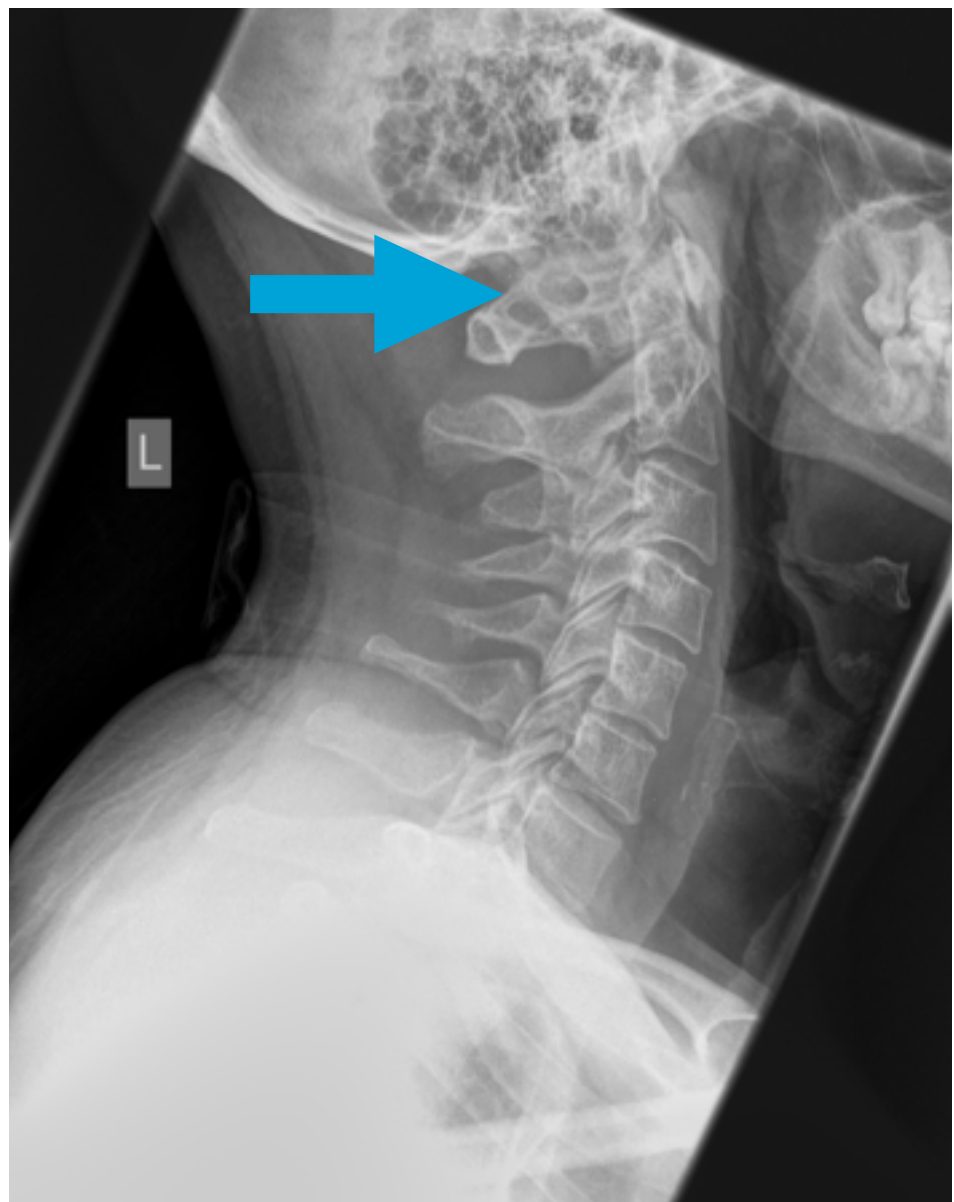

Normalbefund zum Vergleich:

